

症例 1

JCHO熊本総合病院 検査部
松本 翔太

症例 1

【患者】 20歳代 男性

【主訴】 めまい、ふらつき、倦怠感

【現病歴】 上記にて近医受診、重症貧血にて当院血液内科紹介

【既往歴】 特になし

血液検査データ

血液検査

WBC	2.78	$\times 10^3/\mu\text{L}$
RBC	1.59	$\times 10^6/\mu\text{L}$
Hb	5.9	g/dL
Ht	16.3	%
MCV	102.5	fL
MCH	37.1	pg
MCHC	36.2	g/dL
PLT	85	$\times 10^3/\mu\text{L}$
Ret	1.01	%

生化学検査

TP	6.5	g/dL	Ca	8.8	mg/dL
ALB	4.5	g/dL	iP	4.0	mg/dL
T-bil	4.0	mg/dL	Mg	1.8	mg/dL
D-bil	0.9	mg/dL	BUN	11	mg/dL
AST	85	U/L	CRE	0.55	mg/dL
ALT	117	U/L	UA	4.2	mg/dL
ALP	168	U/L	CRP	0.29	mg/dL
LD	3313	U/L	Fe	229	$\mu\text{g/mL}$
γ -GT	20	U/L	UIBC	23	$\mu\text{g/mL}$
AMY	19	U/L	アミラーゼ	3355	ng/mL

凝固検査

PT	14.9	sec
APTT	30.4	sec

末梢血液像

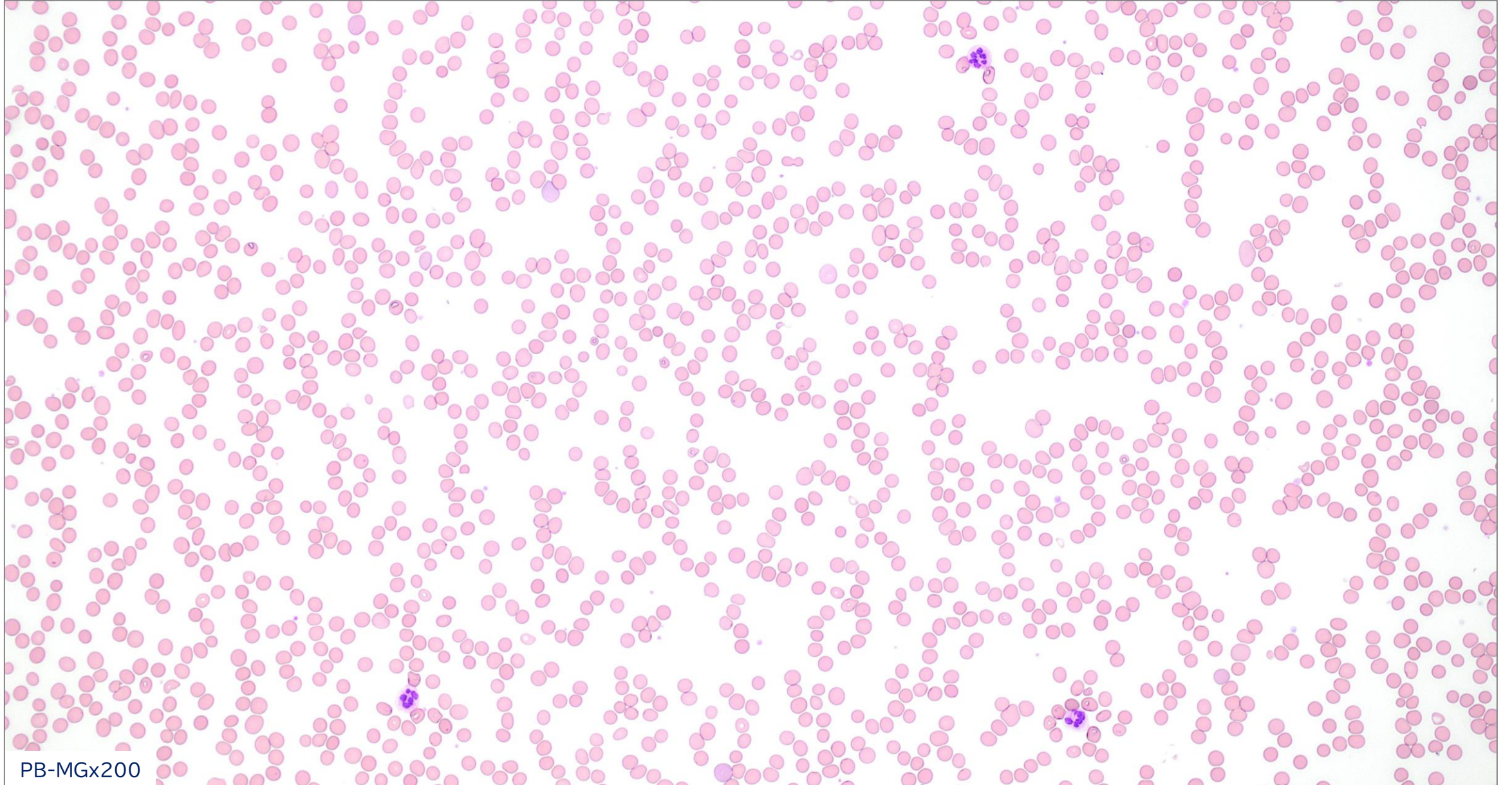

PB-MGx200

末梢血液像

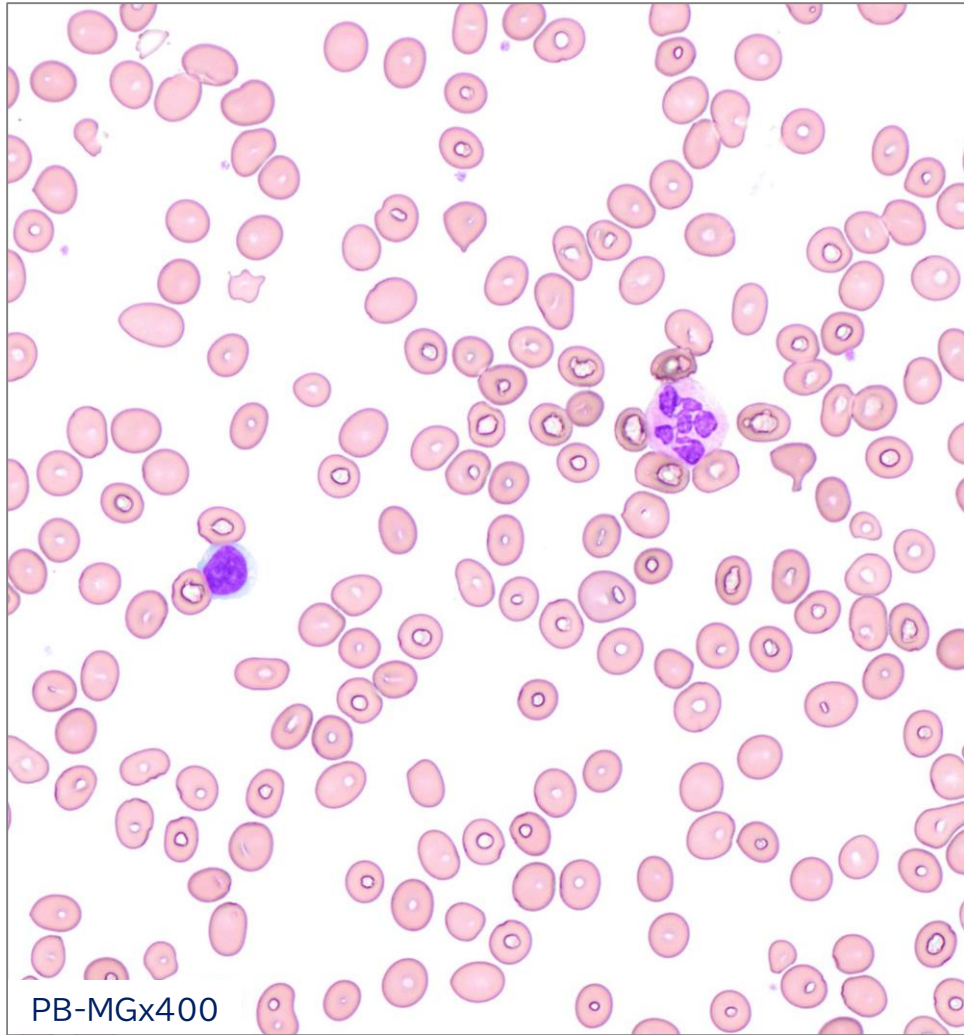

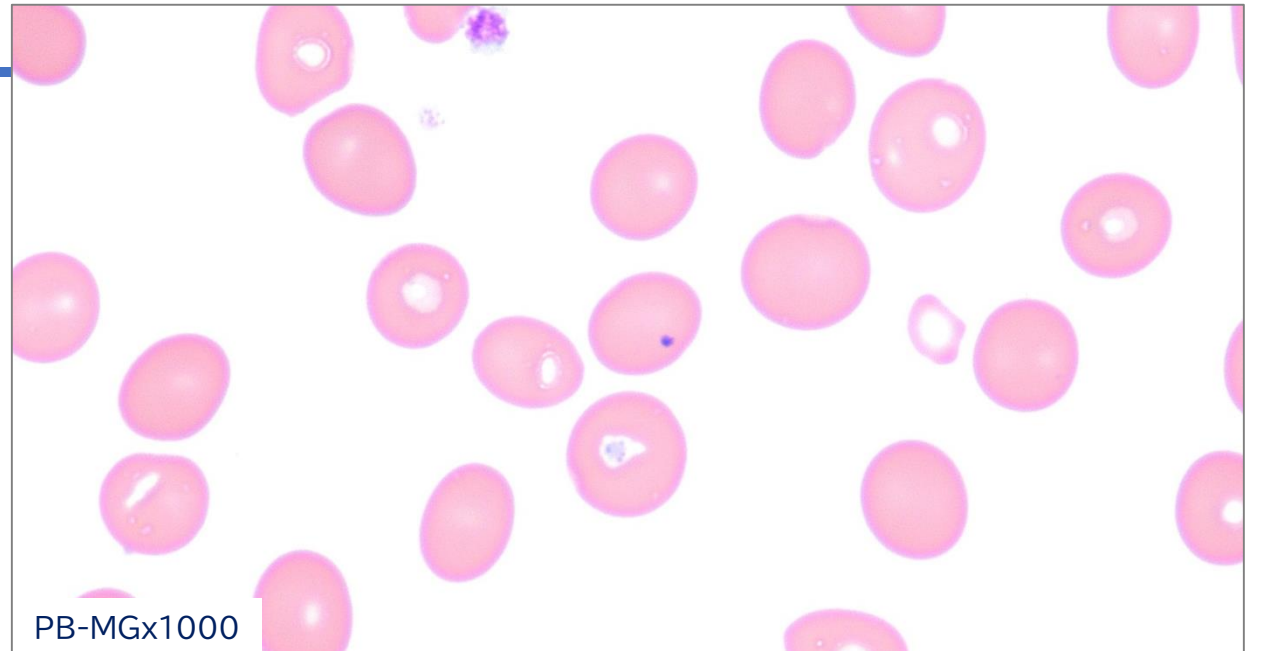

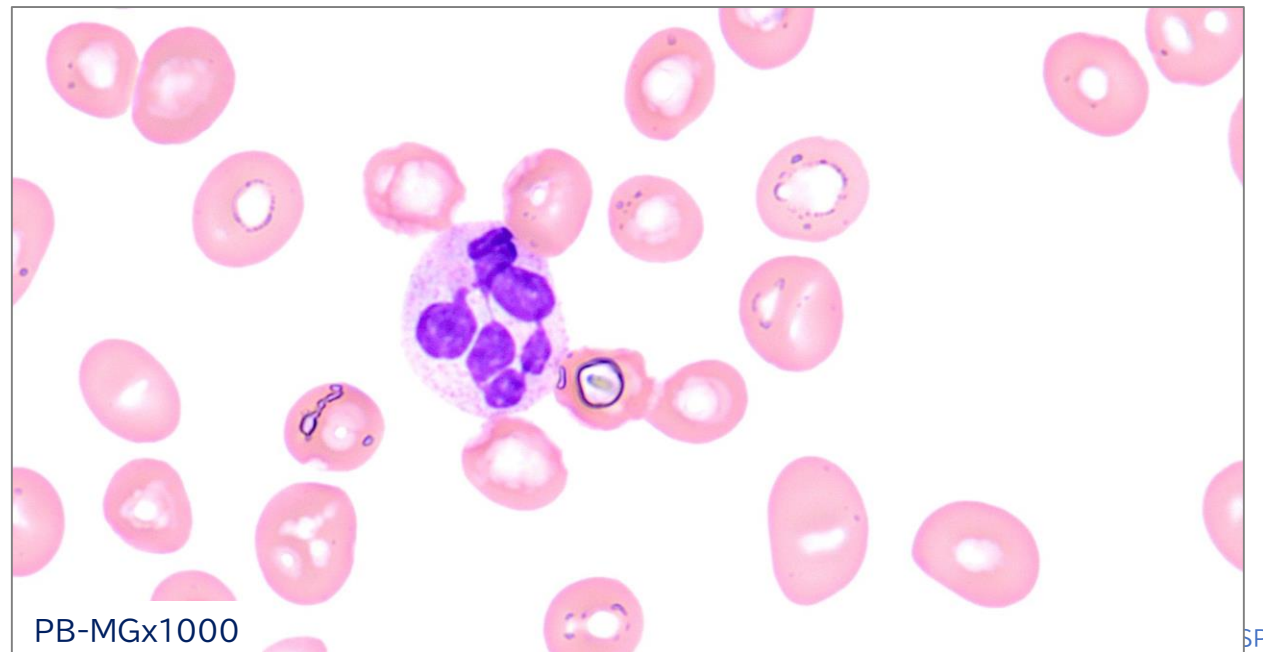

骨髓像



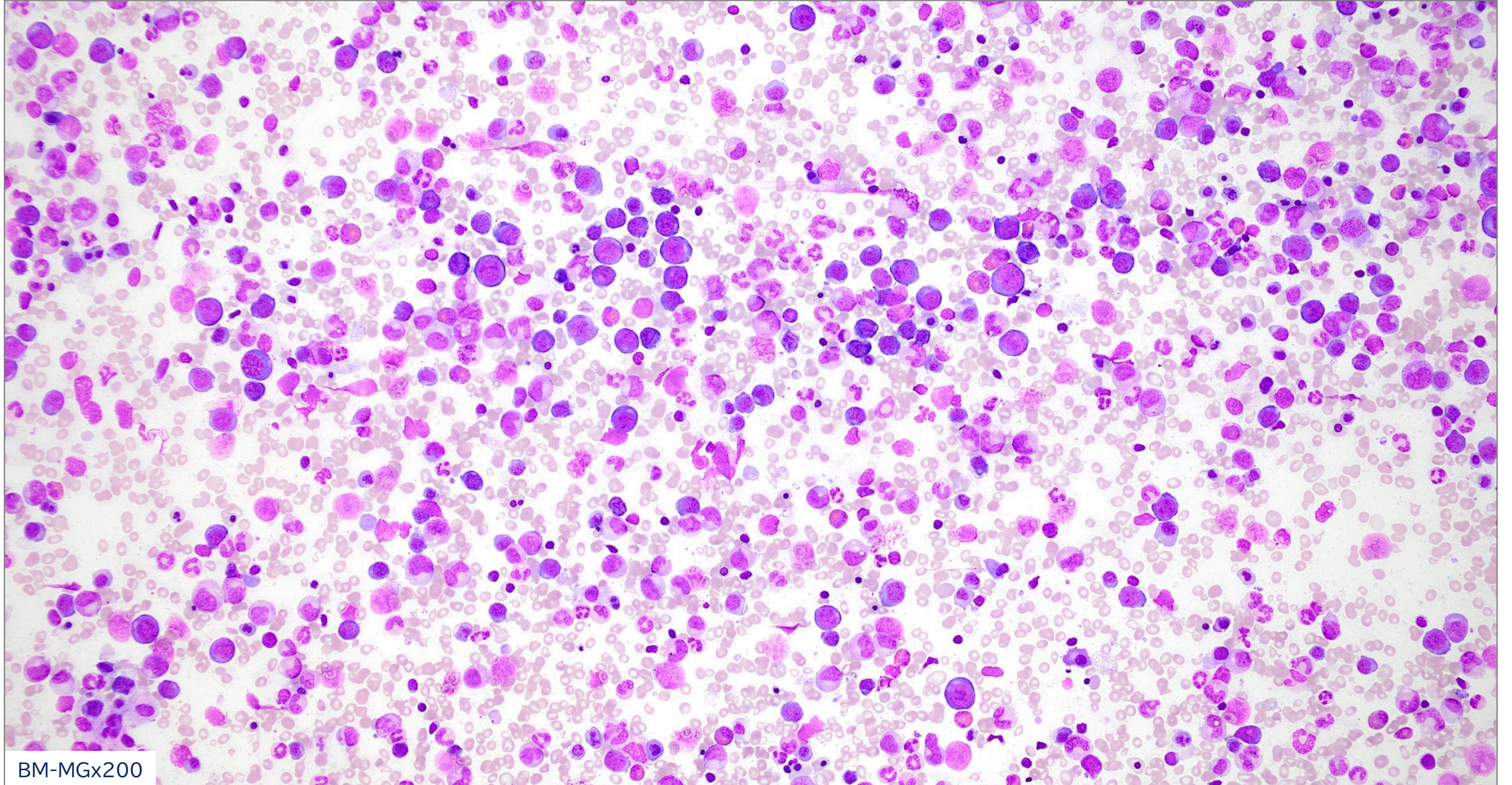

BM-MGx200

骨髓像



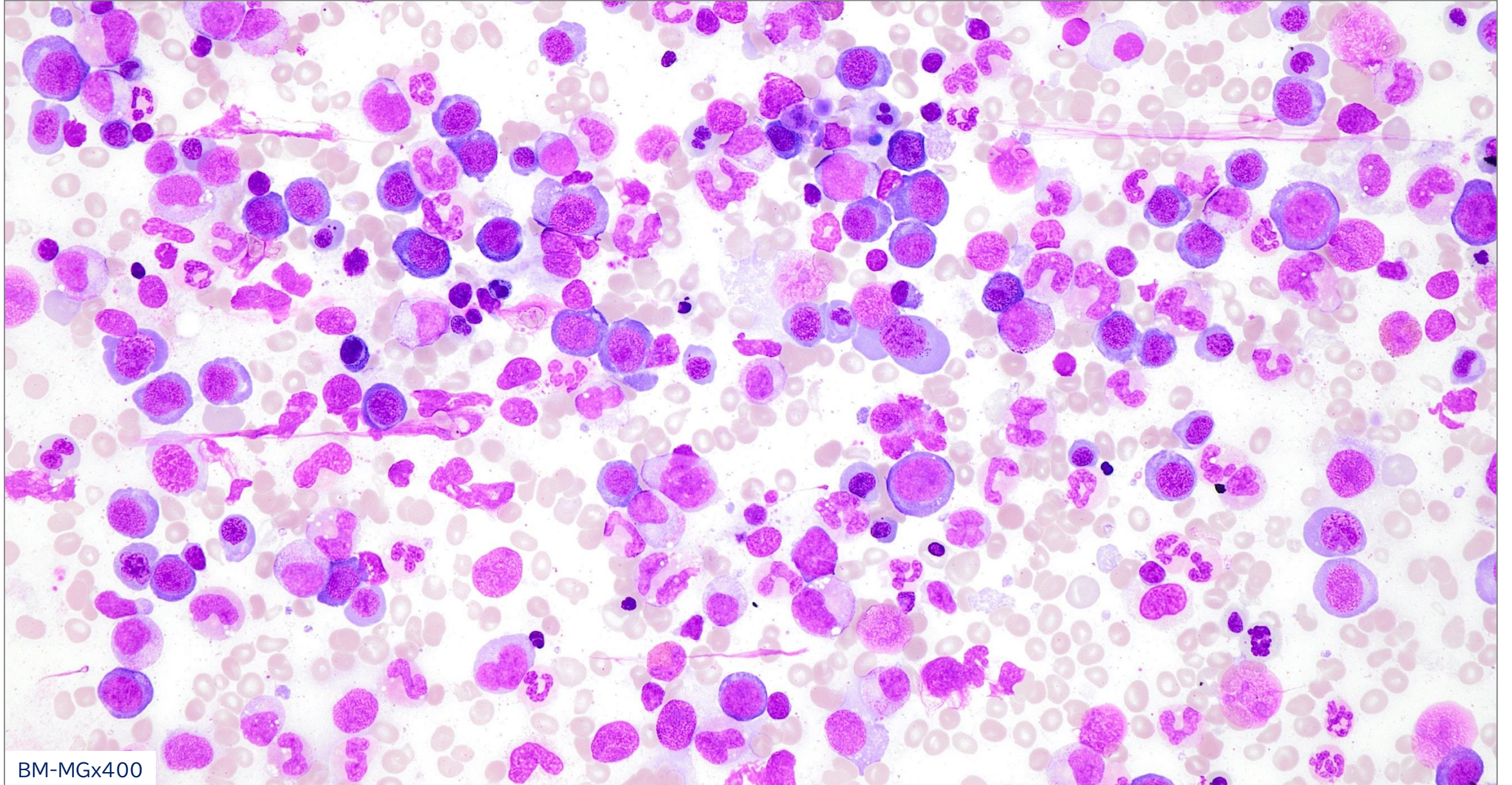

BM-MGx400

骨髓像



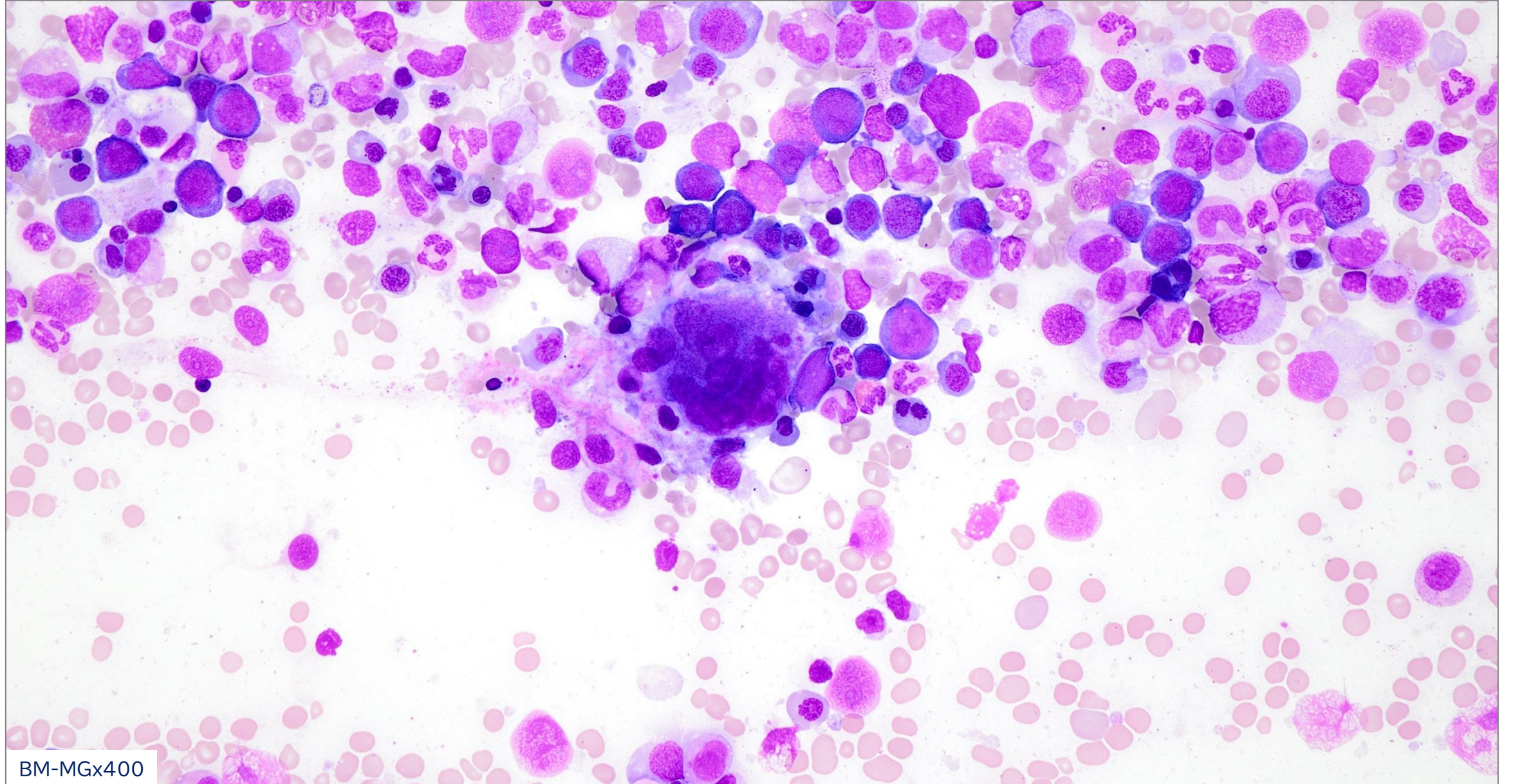

BM-MGx400

骨髓像



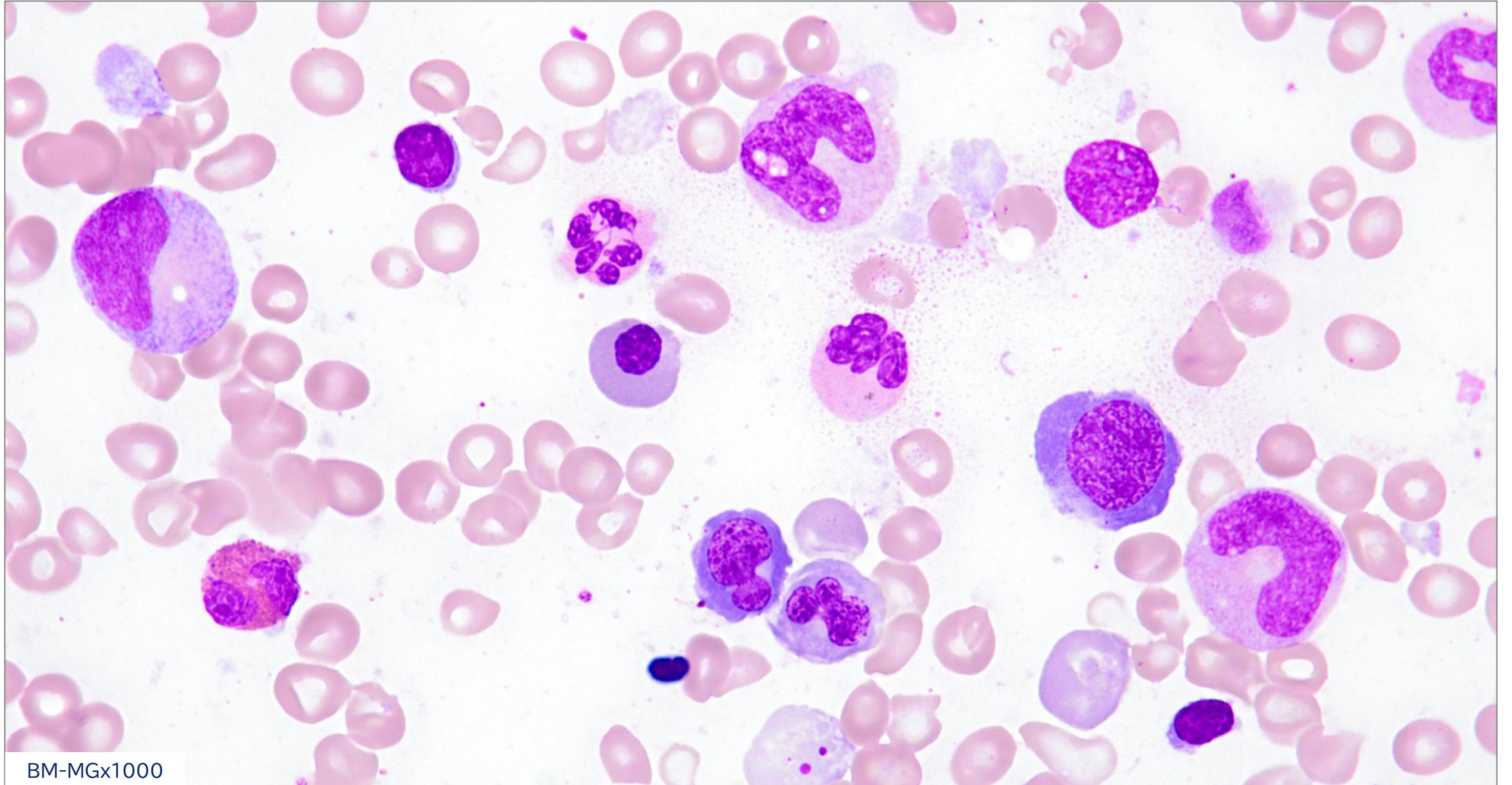

BM-MGx1000